放射線科だより



令和4年10月21日
診療放射線科 畑田 瞬

《脳卒中：クモ膜下出血》

・クモ膜下出血とは？

脳は「硬膜」「クモ膜」「軟膜」の3つの膜で覆われています。3つの膜の真ん中にあるクモ膜の内側には“クモ膜下腔”という空間があり、そこで起きた出血を“クモ膜下出血”といいます。クモ膜下出血の原因のほとんどが、脳動脈瘤（脳の動脈にコブのようなものができた状態）の破裂です。また、交通事故などで頭を強打した場合にもクモ膜下出血を起こすこともあります。

クモ膜下出血を起こした場合、「突然バットで殴られたような痛み」と表現されるほどの強烈な頭痛が現れます。ほかにも嘔吐、意識消失、硬直などがみられます。

クモ膜下出血



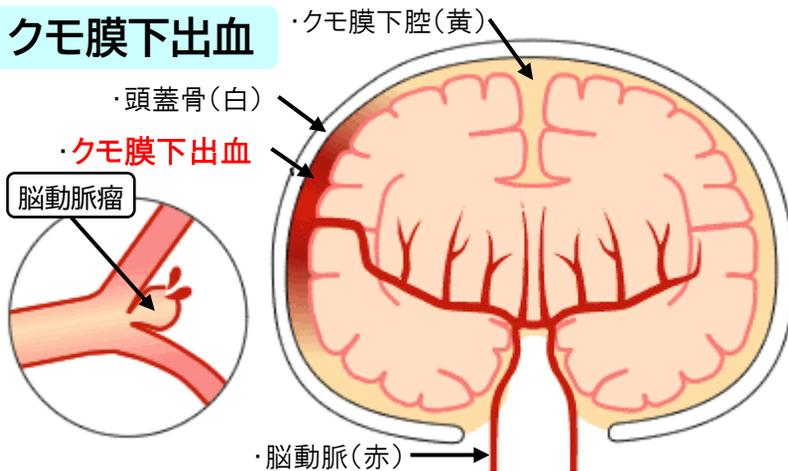

頭部CT検査はクモ膜下出血の診断を行う上で必須となる検査です。診断の遅れが生命予後の悪化につながるため、迅速で的確な診断と、専門医師による治療が必要となります。

◎頭部CT画像（右図）

赤丸内の白い部分が“クモ膜下出血”です。ヒトデ型、ペンタゴン型に白くなる特徴的な画像パターンを示します。



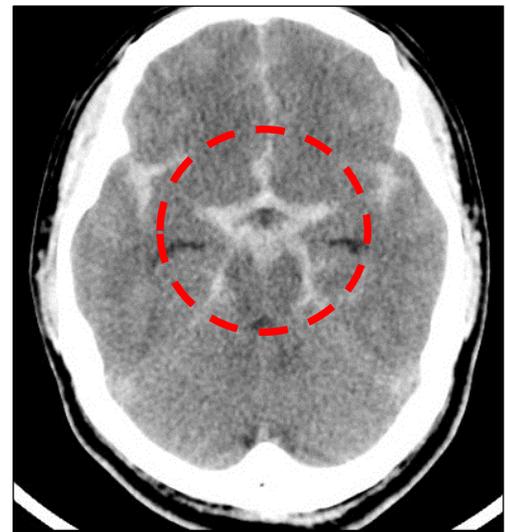

検査に関する疑問、質問などございましたら

お気軽に検査担当技師までお問い合わせください。